

## La foto del mese



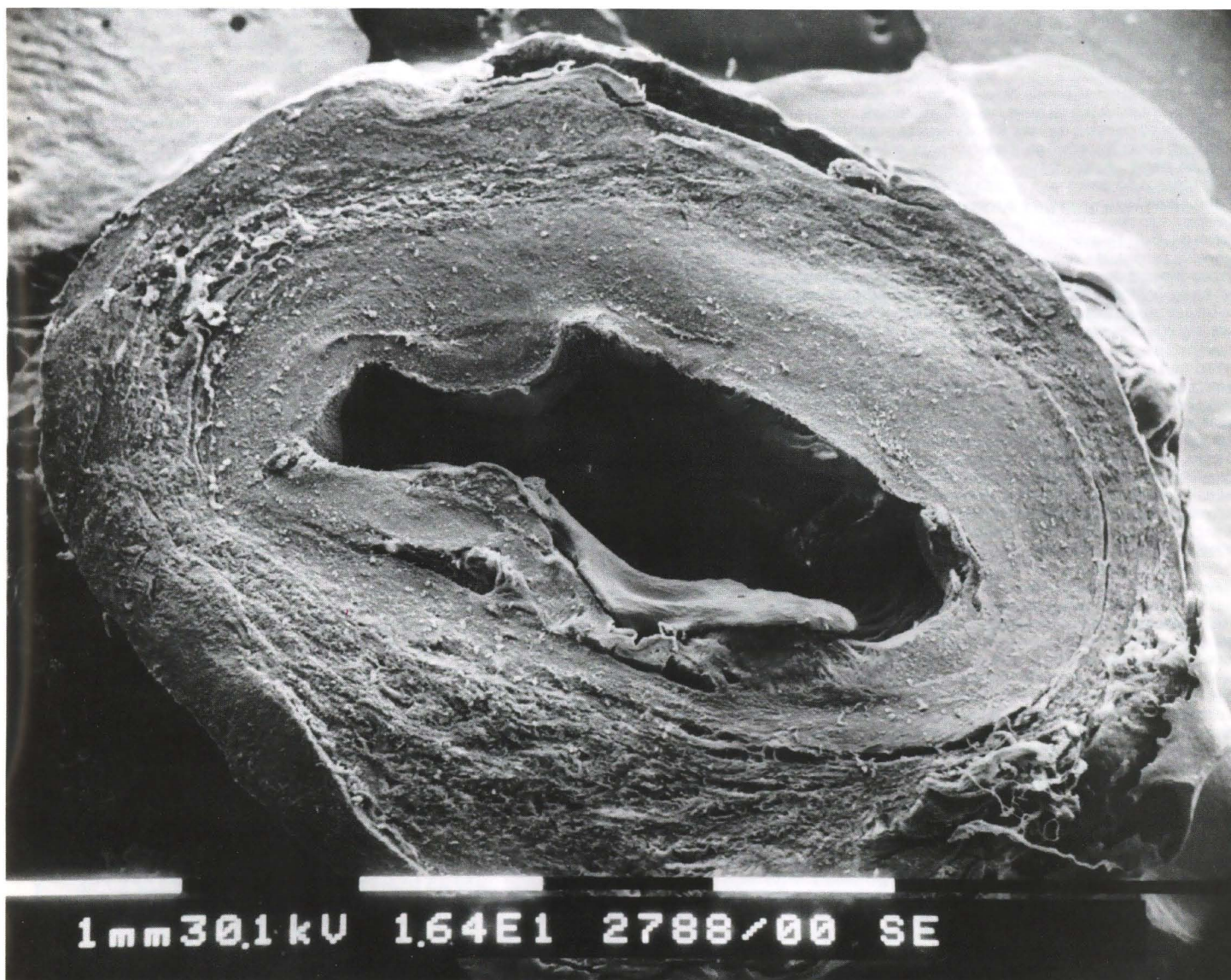

Microscopia elettronica a Scansione. Sezione trasversa di vena cefalica del braccio arterializzata da FAV di lunga data: notevole iperplasia miointimale.

*A. Collini, G. Vuolo, A.M. Attardi<sup>1</sup>*

*Istituto Policattedra di Scienze Chirurgiche - Università di Siena*

*<sup>1</sup>U.O. Nefrologia Osp. Torregalli - Firenze*