La foto del mese



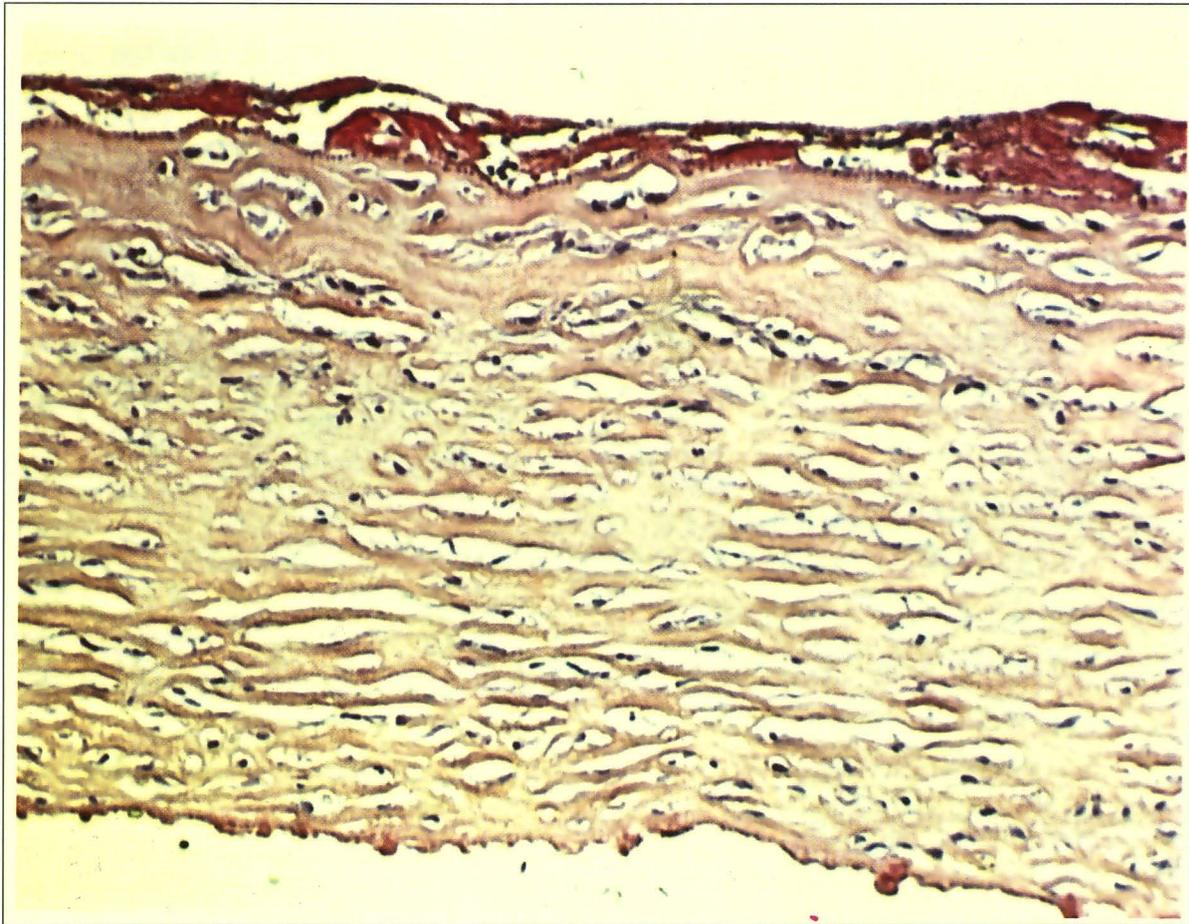

Biopsia peritoneale.

Paziente di 19 anni, ha effettuato dialisi peritoneale per 9 anni.

La biopsia mostra ispessimento notevole della membrana peritoneale: mentre il mesotelio è quasi assente il tessuto connettivo è marcatamente ipertrofico, con scarsa presenza vascolare.

F. Brandi¹, S. Bassi¹, P. Poiatti¹, R. Tardanico²

¹Servizio di Nefrologia e Dialisi, Presidio Ospedale dei Bambini, Brescia e ²Anatomia Patologica II. Ospedali Civili di Brescia