

## La foto del mese



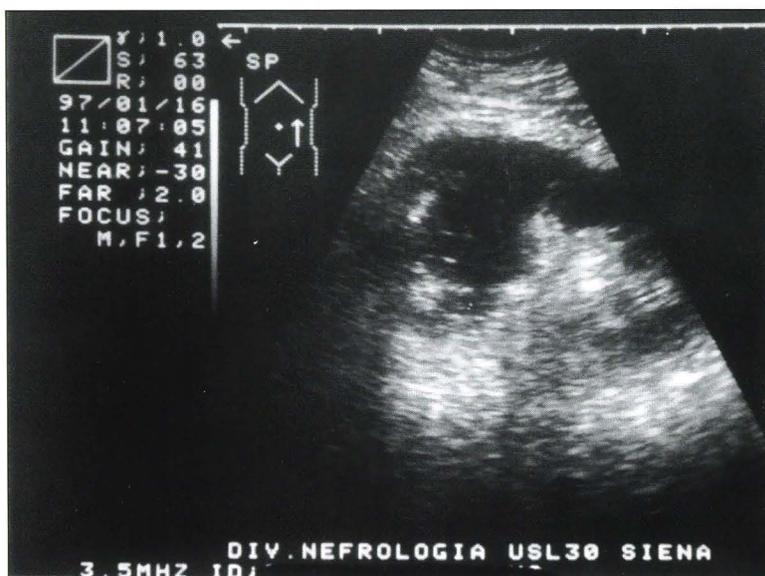

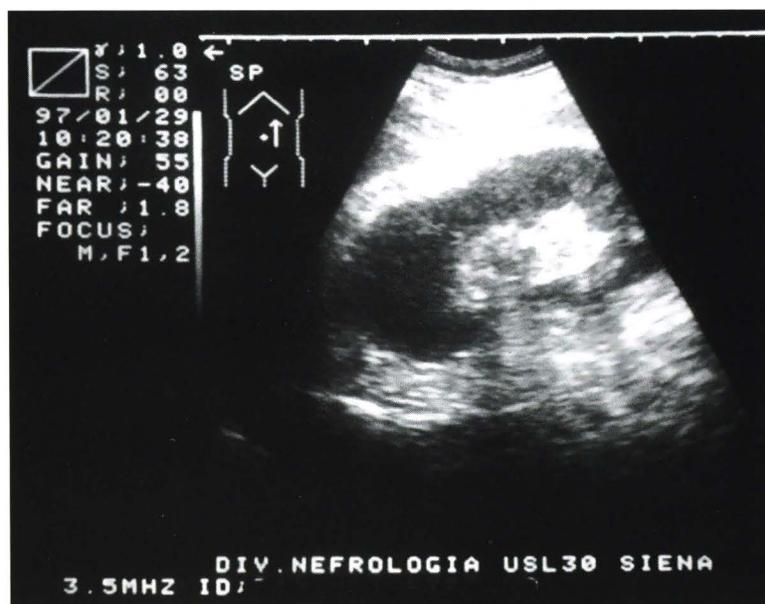

Paziente di 32 anni di sesso maschile, con anamnesi remota di ascessi cutanei e delle parti molli.

Negatività per immunodeficienza di tipo primitivo o acquisito.

Da circa un mese episodi febbrili saltuari, talora preceduti da brivido: la comparsa di un dolore lombare sx con manovra di Giordano debolmente positiva ha consigliato l'esecuzione di un'ecotomografia renale.

In prossimità del polo superiore del rene sx presenza di una neoformazione rotondeggiante, lievemente ipoecogena, del diametro di 4 cm circa (Foto 1). Presenza di concomitante splenomegalia ad ecostruttura omogenea. L'esecuzione di una TC renale ha confermato il sospetto di nefronia lobare in fase di evoluzione ascessuale.

Il drenaggio e il posizionamento di un sottile "pig-tail" sotto guida ecotomografica hanno permesso l'evacuazione e la terapia locale dell'ascesso risultato essere provocato da *Stafilococco Aureo*.

La valutazione ecotomografica a distanza di circa 15 giorni mostra la pressoché totale guarigione dell'ascesso (Foto 2).

L. Capotondo<sup>1</sup>, F.S. Ferrari<sup>2</sup>, E. Gaggiotti<sup>1</sup>, N. Di Paolo<sup>1</sup>

<sup>1</sup>UO Nefrologia, <sup>2</sup>Istituto di Scienze Eidologiche, Azienda Ospedaliera Senese - Siena