La foto del mese



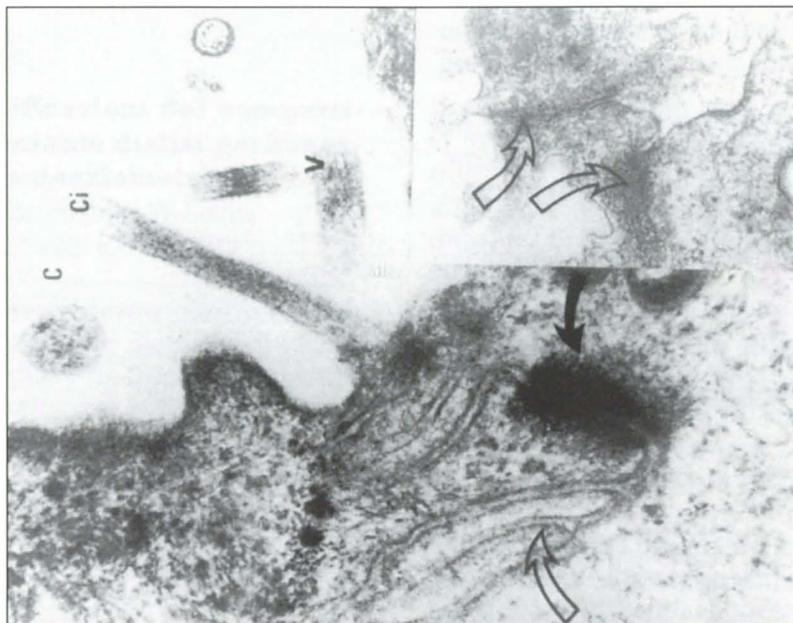

CIGLIO MESOTELIALE DI PERITONEO NEL RATTO

Rara immagine di ciglio mesoteliale. Le frecce indicano corpi osmiofilici ed organelle citoplasmatiche. La funzione dei cigli mesoteliali è ancora incerta. Potrebbero avere funzioni di rilevamento di varie informazioni nella cavità peritoneale.

Lazaro Gotloib
Nephrology Department
Afula Hospital
Afula (Israele)